«Хочешь, мы возобновим следствие?! Но тогда ты пойдешь с Аскаповым вместе!»...

Автор: Administrator
04.09.2020 12:35



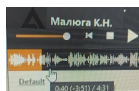

По версии ключевого свидетеля обвинения по «делу старлея Аскапова», к даче показаний против сотрудника УМВД его принуждали... следователь СКР и опера УНК!

В Ленинском районном суде г.Омска продолжается рассмотрение громкого процесса в отношении старшего лейтенанта полиции Евгения Аскапова (дело №1-488/2020, судья Виктория Вашкевич, см.

[55RS0003-01-2019-004596-54](#)

).

Экс-сотрудника Отдела полиции №5 УМВД России по г.Омску обвиняют «в сбыте и в покушении на сбыт наркотиков в особо крупном размере» (ч.5 ст.228.1 УК РФ).

Тот вину отрицает и пытается доказать, что в отношении него имела место «подстава» со стороны бывших коллег – сотрудников...

УНК и ОСБ!

«Хочешь, мы возобновим следствие?! Но тогда ты пойдешь с Аскаповым вместе!»...

Автор: Administrator
04.09.2020 12:35



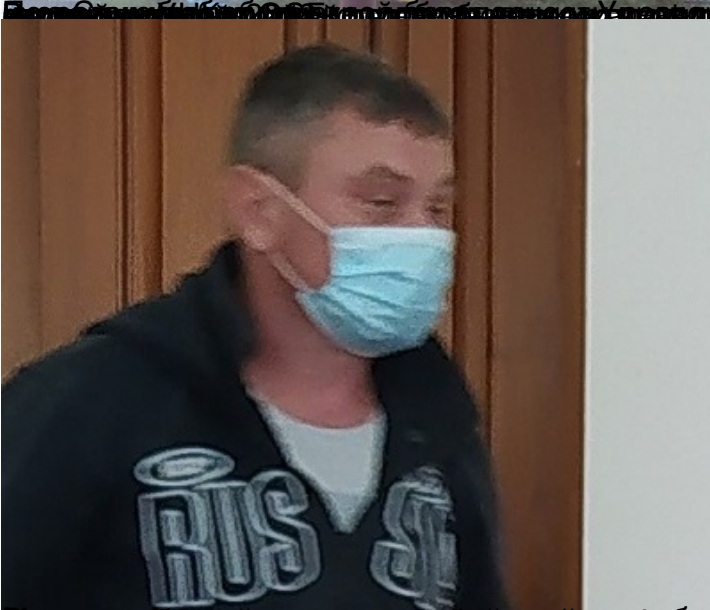

«Хочешь, мы возобновим следствие?! Но тогда ты пойдешь с Аскаповым вместе!»...

Автор: Administrator
04.09.2020 12:35



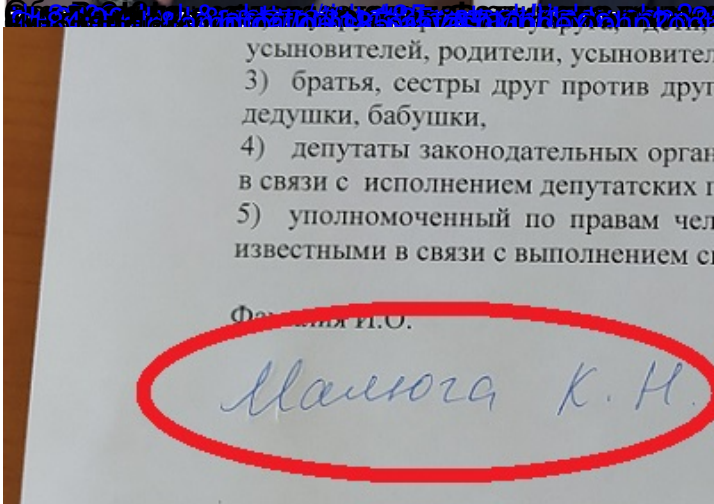

«Хочешь, мы возобновим следствие?! Но тогда ты пойдешь с Аскаповым вместе!»...

Автор: Administrator
04.09.2020 12:35



ДЕЛО № 1-258/2016			ЛИЦА
Фамилия / наименование	Перечень статей	Дата	Результат в отношении лица
Малюга Кирилл Николаевич	ст.318 ч.1 УК РФ	28.04.2016	ОБВИНИТЕЛЬНЫЙ приговор

«Хочешь, мы возобновим следствие?! Но тогда ты пойдешь с Аскаповым вместе!»...

Автор: Administrator
04.09.2020 12:35



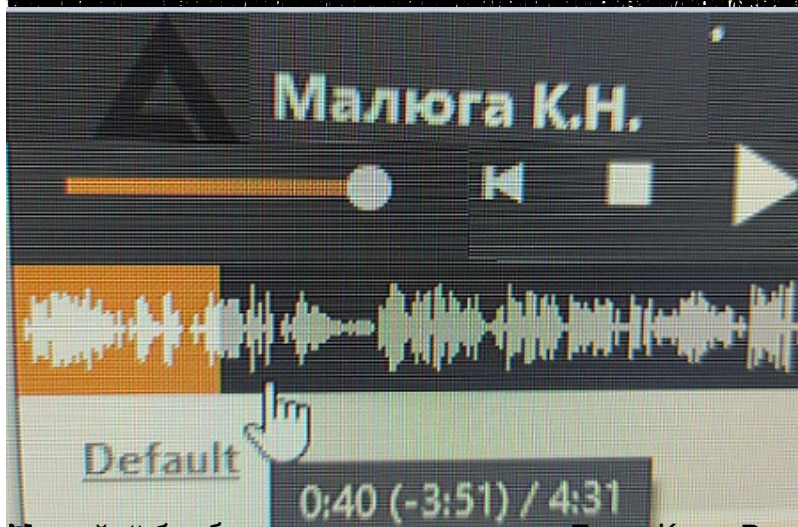

«Хочешь, мы возобновим следствие?! Но тогда ты пойдешь с Аскаповым вместе!»...

Автор: Administrator
04.09.2020 12:35



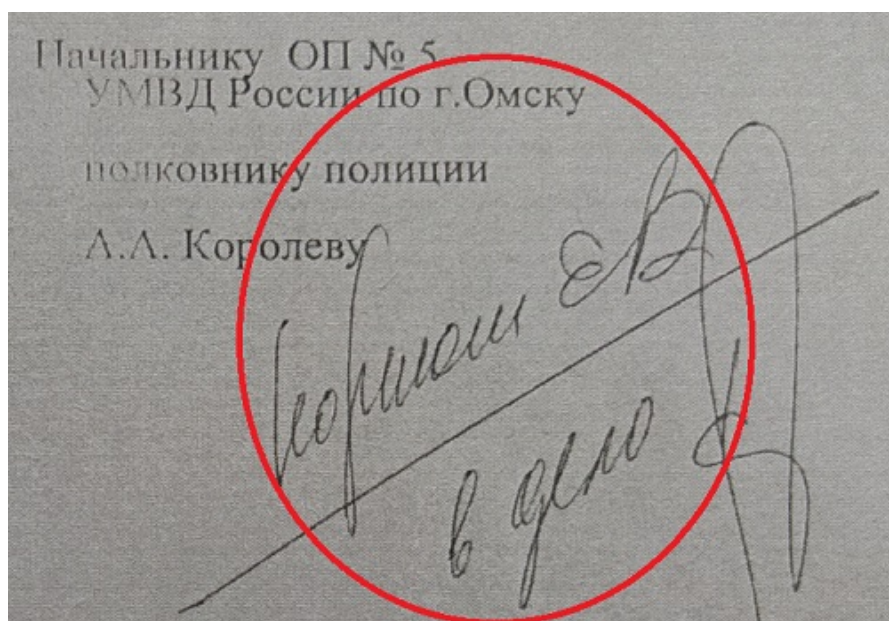

Выводы: У гр. Малога К.Н. 1981г.р. кровоизлияния, ссадины головы, шеи, в области

Выводы: У гр. Малога К.Н. 1981г.р. кровоизлияния, ссадины головы, шеи, в области левого плечевого сустава, правого предплечья, в области обоих локтевых и коленных суставов вреда здоровью не причинили (пункт 9 "Медицинских критериев определения степени тяжести вреда, причиненного здоровью человека", утвержденных приказом МЗ и СР РФ от 24.04.08 г. № 194н).

Повреждения могли образоваться от воздействия тупого твердого предмета.

Срок образования данных повреждений - в пределах 12 часов до момента освидетельствования.

При осмотре головы, туловища, конечностей, каких-либо других видимых повреждений, в том числе следов от внутривенных инъекций, не обнаружено.

Эксперт

Е.Г. Калмыкова

Выводы: У гр. Малога К.Н. 1981г.р. кровоизлияния, ссадины головы, шеи, в области левого плечевого сустава, правого предплечья, в области обоих локтевых и коленных суставов вреда здоровью не причинили (пункт 9 "Медицинских критериев определения степени тяжести вреда, причиненного здоровью человека", утвержденных приказом МЗ и СР РФ от 24.04.08 г. № 194н).



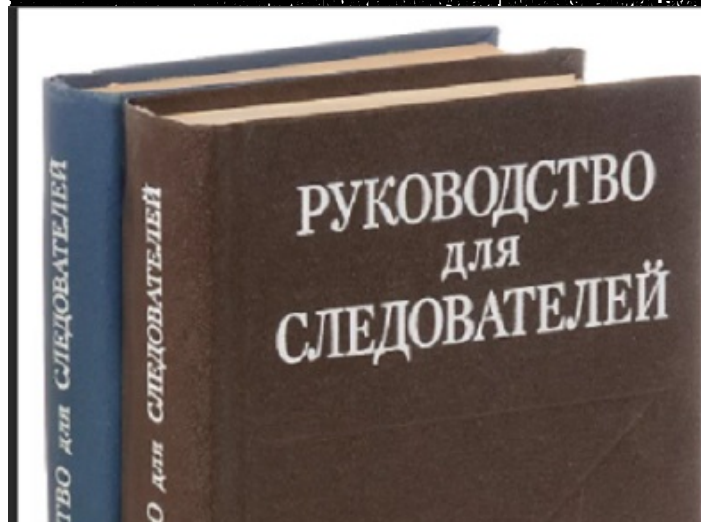

Выводы: У гр. Малога К.Н. 1981г.р. кровоизлияния, ссадины головы, шеи, в области левого плечевого сустава, правого предплечья, в области обоих локтевых и коленных суставов вреда здоровью не причинили (пункт 9 "Медицинских критериев определения степени тяжести вреда, причиненного здоровью человека", утвержденных приказом МЗ и СР РФ от 24.04.08 г. № 194н).

«Хочешь, мы возобновим следствие?! Но тогда ты пойдешь с Аскаповым вместе!»...

Автор: Administrator
04.09.2020 12:35

