

Многодетная мать из Омска, чей супруг попал в Интернет-заварушку, пошла «супротив молвы» и не дала разрушить свою семью...

/материал на оформлении и редактировании/

За свое жуткое «своеволие» и «независимость» от «мнения народа» омичка Алена Юнусова уже получила порцию негативных оценок от «диванных комментаторов» и СМИ...

Одни упрекают ее в «неблагодарности», другие – в «недальновидности».

А женщина уверена, что ее предназначение – это уютный дом, крепкая семья и счастливые дети.

Вопреки всему.

Автор: Administrator
25.07.2021 23:42



Алена Юнусова: «Мы, конечно, благодарны вниманию СМИ и соцсетей, но всему же есть предел!»



Отец из Омска истязал своих детей, бросая их с силой на пол. Мать...
ОПодпишись на канал 360: <https://www.youtube.com/360>.
[youtube.com](https://www.youtube.com) · 47 тыс. просмотров



Кидал детей на пол: в Омске отца-тирана хотят лишить родительских пр...
В Омске суд избирает меру пресечения для Эдуарда ...
yandex.ru/efir



Бросал на пол и пинал: в Омске ищут семью, где отец издевается над...
Сегодня в соцсетях неравнодушная омичка попросила.
yandex.ru/efir

Алена Юнусова: «Мы, конечно, благодарны вниманию СМИ и соцсетей, но всему же есть предел!»



Швырял лицом об пол: кадры с отцом-извергом, истязавшим детей в Омске...
По социальным сетям разошлось видео с отцом-изверг.
yandex.ru/efir

Отец из Омска истязал своих детей, бросая их с силой на пол. Мать...
Подпишись на канал 360: <https://www.youtube.com/360>.
yandex.ru/efir





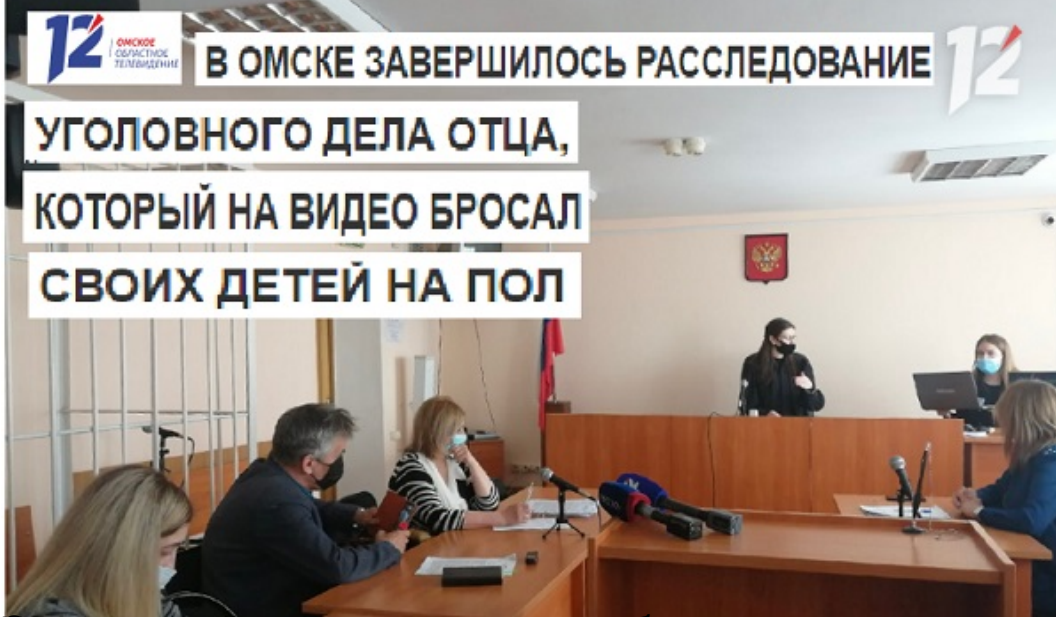

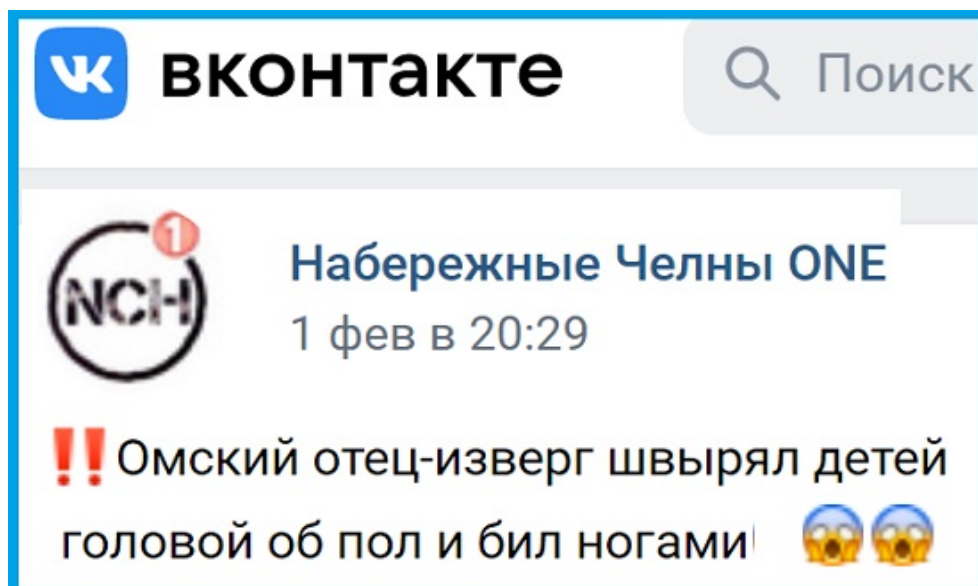

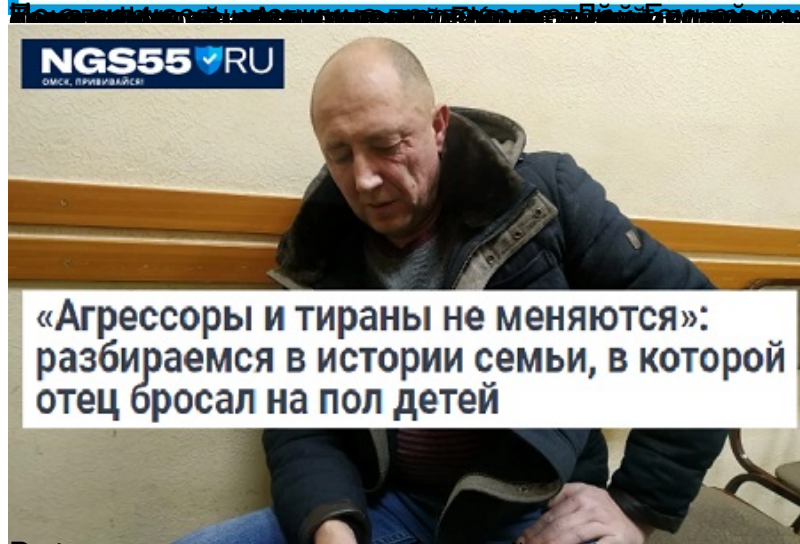

«Агрессоры и тираны не меняются»: разбираемся в истории семьи, в которой отец бросал на пол детей



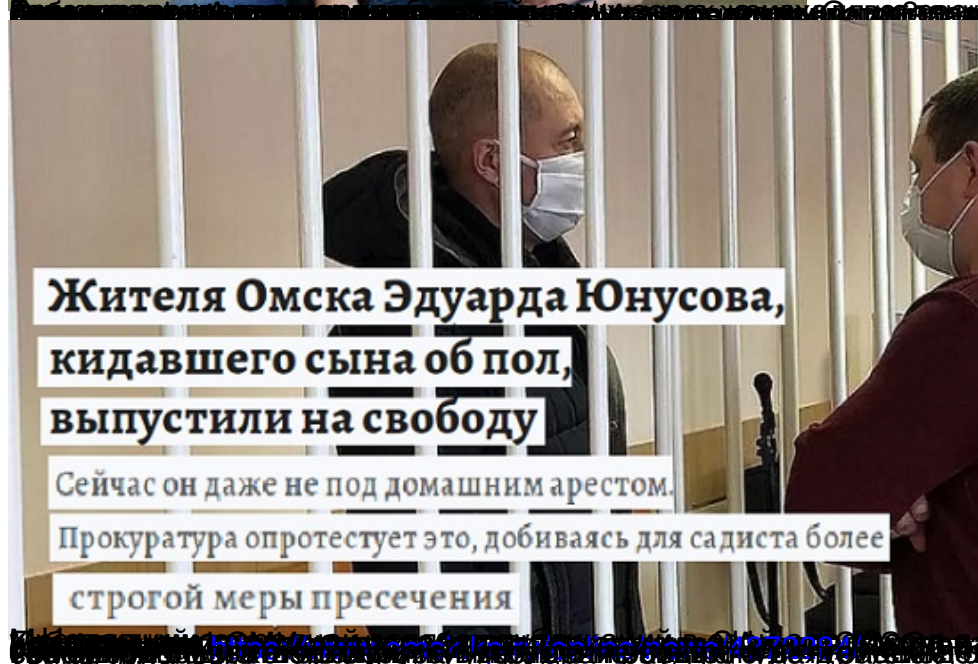

Жителя Омска Эдуарда Юнусова, кидавшего сына об пол, выпустили на свободу

Сейчас он даже не под домашним арестом.

Прокуратура опротестует это, добиваясь для садиста более строгой меры пресечения



Автор: Administrator
25.07.2021 23:42



Автор: Administrator
25.07.2021 23:42



Автор: Administrator
25.07.2021 23:42



Алена Юнусова: «Мы, конечно, благодарны вниманию СМИ и соцсетей, но всему же есть предел!»



Алена Юнусова: «Мы, конечно, благодарны вниманию СМИ и соцсетей, но всему же есть предел!»

Автор: Administrator
25.07.2021 23:42

Спасибо, конечно, большое, но всему же есть предел, и я не хочу, чтобы это стало привычкой.

Я бы хотела, чтобы это было не просто фото, а видео, чтобы люди могли увидеть, как я живу, как я работаю, как я люблю свою семью.

Автор: Administrator
25.07.2021 23:42



Благодаря поддержке и вниманию СМИ и соцсетей, мы смогли собрать деньги на покупку и доставку лекарств, которые необходимы для лечения моего сына. Мы очень благодарны всем, кто помог нам в этом.



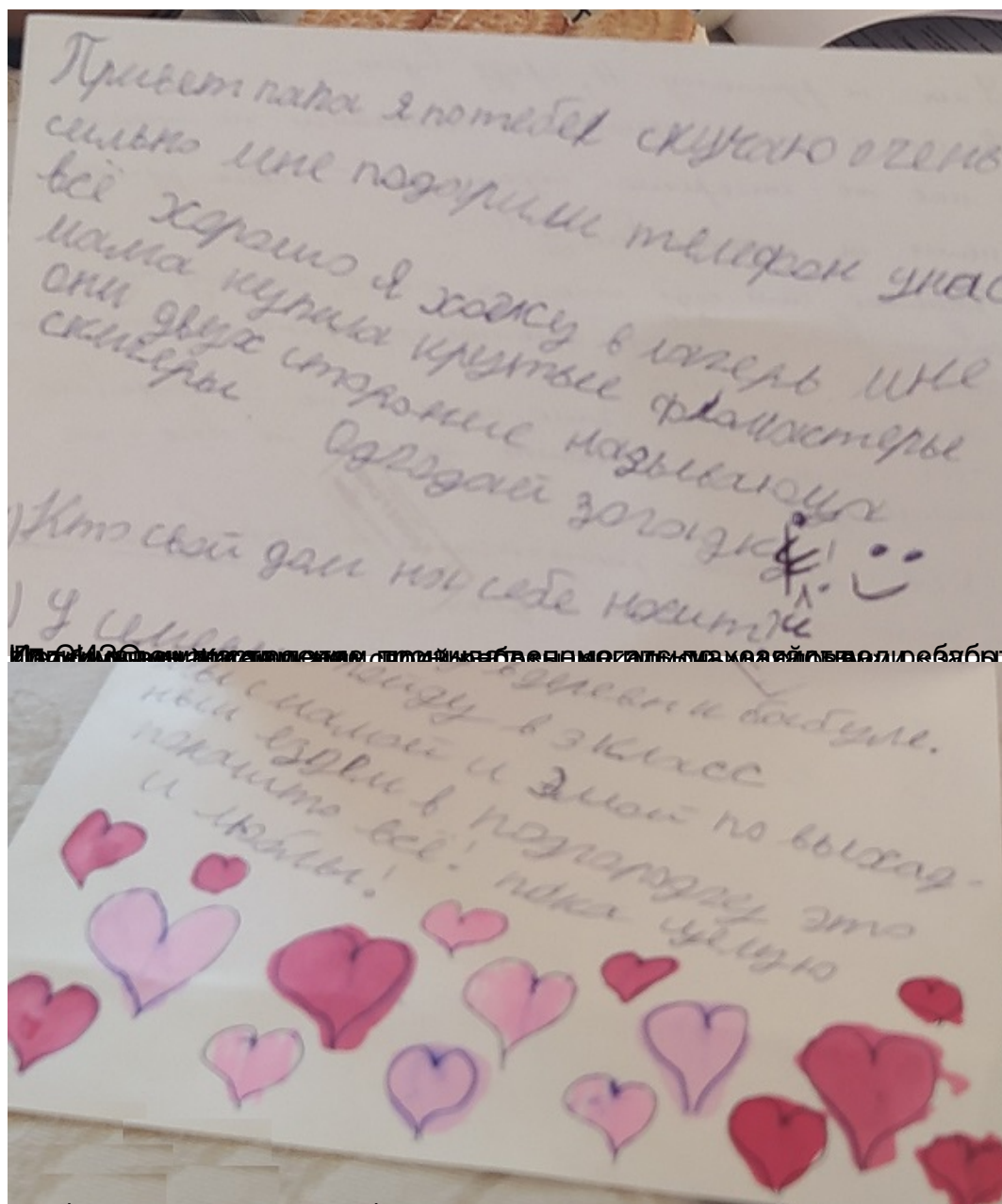

Автор: Administrator
25.07.2021 23:42



Вот так, конечно, благодарны вниманию СМИ и соцсетей, но всему же есть предел!



Вот так, конечно, благодарны вниманию СМИ и соцсетей, но всему же есть предел!



МРТ головного мозга 02.02 – МР признаки минимальных изменений белого вещества теменных долей обеих гемисфер (вероятно постгипоксического характера), кисты шишковидной железы (результаты выданы на руки).

Осмотрена травматологом 01.02 - данных за костно-травматическую патологию нет.

Осмотрена нейрохирургом 02.02 – данных за черепно-мозговую травму на момент осмотра не выявлено.

Проведено лечение: Режим общий, стол 15. Симптоматическое лечение.

МРТ головного мозга 02.02 – МР признаки ретроцереbellарной кисты (результаты выданы на руки).

Осмотрен травматологом 01.02 - данных за костно-травматическую патологию нет.

Осмотрен нейрохирургом 02.02 – Ушиб мягких тканей головы.

Рекомендовано:

- 1) Наблюдение участкового педиатра по месту жительства.
- 2) Избегать переохлаждения и контактов с инфекционными больными.
- 3) Прием препаратов: акваДетрим по 2 капли (1000МЕ) 1 раз в день, ежедневно.

Лечащий врач/ Зав. отделением

к.м.н. Устьян Л.А.



Автор: Administrator
25.07.2021 23:42

симптомов нет.
Краниограммы в 2х проекциях: костно-травматической патологии не определяется.
Эхоэнцефалоскопия: Md = Ms, без дислокации М-эхо. Смещения срединных структур не выявлено.
МРТ головного мозга: травматических изменений оболочек, вещества головного мозга нет.
Обоснование диагноза: Диагноз выставлен на основании жалоб, анамнеза, клинических и инструментальных данных.
Данных на момент осмотра за черепно-мозговую травму не выявлено.
Рекомендации: Продолжить лечение в ГДКБ.№2.

Заведующий НХО к.м.н.
Врач-ординатор :
/Мишкин В.В./
/Ежкова Д.А./



Автор: Administrator
25.07.2021 23:42



Делать фотографии можно где угодно, а не только в интернете



Иногда можно увидеть интересные вещи, которые не всегда можно увидеть в интернете

Автор: Administrator
25.07.2021 23:42



Автор: Administrator
25.07.2021 23:42



Воспитательница группы «Солнышко» Наталья Николаевна рассказывает о том, как воспитатели группы и родители стараются сделать жизнь ребенка в детском саду интересной и комфортной.



Воспитательница группы «Солнышко» Наталья Николаевна рассказывает о том, как воспитатели группы и родители стараются сделать жизнь ребенка в детском саду интересной и комфортной.